

小小不起眼 伤害大又有

1月16日，馨馨的父母发现2岁的她时常用手抠鼻，并发现右侧鼻腔有泥渣样的东西，两日后，馨馨父母察觉情况不对，立刻将其带至我院耳鼻喉科就诊。

张天振主任接诊后发现患儿的右侧鼻腔充满了大量咖啡色分泌物，CT检查提示右侧鼻腔有异物。反复询问才得知，两日前馨馨在玩耍时不慎将纽扣电池塞入右侧鼻腔。

张天振主任得知具体异物后，立即安排馨馨住院，并定于当日下午在全麻下进行鼻腔异物取出手术，毕竟纽扣电池内含重金属及强碱，一旦在鼻腔发生泄漏，可严重损伤鼻腔黏膜，引起黏膜糜烂，甚至鼻中隔穿孔。

术中，一颗直径不到5毫米的纽扣电池完整地从小馨馨的鼻腔中顺利取出，创面也清理的十分干净，由于电池塞入时间不久，纽扣电池表面完好，没有发生泄漏，馨馨的鼻腔黏膜也没有遭受严重损伤。

五官科张天振主任介绍，如今纽扣电池这类鼻腔异物在儿童病例中屡见不鲜，一方面跟生活中使用纽扣电池的玩具、遥控、电器等增多有关，另一方面是在日常生活中，低龄儿童好奇心比较强。因异物伤害身体的案例也不少，前来就诊的孩子中有很多都是被尖锐的筷子、剪刀、笔杆伤害过，或者因硬币、鱼刺、枣核等塞住喉咙。

张天振主任提醒广大家长如发现幼童鼻腔异物切勿自行取出！如果孩子出现单侧鼻塞、鼻臭、大量黄脓涕、鼻出血、鼻痛、不明原因发热等，家长需警惕孩子是否有鼻腔异物，应及时就医，排除鼻腔异物的可能性。

文 / 盛佳蕾



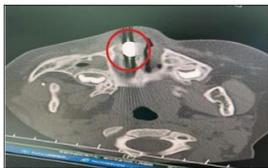

血精的烦恼 精囊镜技术“镜”到病除

金坛医院自院府合作以来，医疗服务水平迅速攀升，近日，我院泌尿外科团队在陈慧兴执行主任的带领下，再次取得了新突破，成功完成了首例精囊镜手术。

32岁的申某因自己精液“带血”多年，同时伴有同房后血尿，偶感尿频尿急，辗转经过各大医院正规抗炎治疗3月后，仍无明显效果。得知上海市第一人民医院与我院开展了院府合作，于是来到我院泌尿外科就诊，陈慧兴主任详细了解病情，判断申某血精来源于前列腺小囊和射精管，并安排其住院进一步检查治疗，在彩超和MRI下确诊为“精囊积血、前列腺腺囊肿”，经泌尿外科团队术前讨论，建议行精囊镜手术+软激光电凝止血术。

众所周知，血精是泌尿外科男科临床的常见疾病，以精液带血为主要症状，肉眼可见精液呈红色、粉红色、咖啡色、黄褐色等。

除了血精，患者可伴有射精痛、性欲减退、尿频尿急等，少数人在

血精后同时还有初始血尿。青年、中老年男性皆可发生血精，血精反复出现往往会对患者心理上造成严重的打击。

精囊镜技术(又称精道内镜技术)是治疗血精、射精管梗阻型无精、精囊结石、前列腺小囊结石等男性疑难疾病的国际最新术式。尤其针对男士少弱精症、血精、精射痛、精囊炎、精囊结石等病症，精囊镜技术微创、无痛、疗效确切，是目前国内外泌尿外科男科领域的前沿技术之一。精囊镜技术是经尿道自然腔道进入，无需开刀，具有创伤小、疗效好、并发症少等优点。

我院泌尿外科执行主任陈慧兴带领团队，在超细镜下，可见前列腺小囊及左侧射精管开口喷出陈旧性血液，进入前列腺小囊和左侧射精管内，可见大量陈旧性血块和血性



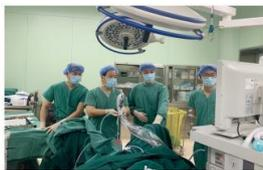

结石，给予冲洗和软激光止血治疗，整个团队配合默契，不到半小时，这位患者的手术顺利完成并于第二日平稳出院。

通过此次手术，申某再也不会为“血精”这个难言之隐头疼了。同时这也标志着我院泌尿外科完成首例精囊镜手术，是本次院府合作后的又一个新成果。我院泌尿外科与上海市第一人民医院“同质化”发展，一次又一次突破性开展四级手术，填补了技术空白，造福金坛地区的百姓。

小科普：男性精液的组成中，精子占的体积很小，精液的主要成分来自精囊腺和前列腺，血精的原因绝大多数都是良性的疾病造成的，其中以精囊炎、精囊结石、前列腺炎及后尿道炎比较常见。恶性肿瘤继发的比较少见，男士遇到血精及时就医，不要主观臆断，自我胡乱否定。

文 / 胡亚秋 陈慧兴

突发肾脏致命出血 多学科协作保健康

1月17日下午，泌尿外科执行主任陈慧兴刚刚完成一天的手术，便接到急诊电话：赵某某，女性，53岁，上午劈柴后突发左腰痛，来我院急诊CT检查发现左肾周间隙大量积血，患者除了既往体检发现左肾错构瘤之外，并无任何基础疾病，初步诊断为：左肾错构瘤破裂出血。

随着时间的流逝，患者的脸色逐渐苍白，陈主任即刻安排患者急诊入院，积极补液输血治疗并做好急诊手术的准备。患者入病房后，14:00-19:00出血速度减缓，血红蛋

白维持在10g左右，情况趋于稳定，泌尿外科仍与麻醉科及手术室协作，做好必要时急诊手术人员和器械准备；同时急诊重症医学科史鸿潮主任也做出积极应对。

晚上23:00左右，患者血红蛋白突然降至7.8g，陈主任联合多学科会诊，最终讨论决定：首先请血管介入科执行左肾动脉的超选栓塞术，最大限度抢救患者左肾的功能，手术切除左肾作为后备方案，血管介入科蒋志毅主任团队在15分钟内星夜抵达医院并做好介入手术的各

项准备，经过近1个小时的努力，蒋主任应用微导管超选阻断了出血的动脉分支，保住了部分左肾的功能。

本次急诊救治的成功是院府合作后，上海市第一人民医院派驻的5位专家团队与金坛医院各科室通力协作的积极成果，金坛医院通过此次院府合作契机，在国家“长三角一体化”战略的指引下，在上海市第一人民医院优质医疗资源的带动下，快速提升医疗服务水平和能力，将更好地保卫金坛人民的健康。

文 / 陈慧兴

专家来了 “胃”您“肠”助力

1月11日早晨，上海专家卢战军主任照例到病房对即将手术的患者进行查房问诊。“老钱，昨晚睡得怎么样，今天要做手术了，你不要紧张啊。”卢主任对30床钱师傅说道。

患者是卢主任的老病人，从安徽来，一年前因上腹部疼痛伴眼黄尿黄曾到上海市第一人民医院就诊，诊断为腹部占位胆总管泥沙样结石伴扩张，CSP7扩增阳性，经手术后疼痛及黄疸症状减退出院。

一周前感觉腹痛较前发作频繁，眼黄尿黄加深，体温最

高时超过了39℃，感觉胸闷气短，钱师傅和家属决定再去上海，后来听说上海市一和金坛区政府合作，卢主任作为首批专家已经来到常州金坛，他和老伴就决定还是要到金坛来找卢主任。

“金坛离我们这边比上海近多了，新医院环境还特别好，来了就安排了卢主任的手术。”钱师傅感慨道，他和老伴之前因为求医远赴上海，对于两位年近70且文化水平有限的老人，就医实在是非常不方便。

1月11日中午11点，钱师

傅在护士的护送下来到了DSA室进行手术。

“原来的支架堵塞了，不通了，这次给他更换了新的支架，还做了胆道清扫，已经送去复苏，等清醒了就可以回病房了”。下午一点手术结束，卢主任在手术后续等候区的家属交代患者手术的情况。“谢谢卢主任，我父亲碰到您这样有水平又负责的医生真是太好了！”对于患者和家属来说，家里有人生病，去大城市求医的艰辛是他们亲身经历的。

手术后的第一天，卢主任

在门诊开诊前，特意到病房看望包括30床在内的三位患者，仔细听取患者的主诉，并做了腹部检查，叮嘱道“手术还是蛮顺利的，等会再抽个血常规一下指标，要是数值都好转了，晚上就可以喝水了”

卢主任知道患者家属特别关心病人什么时候可以进食，在查看过化验数据以后，细致地告知患者和家属，患者和家属都深受感动。

钱师傅手术后的状态很好，腹痛也明显缓解了，

他迫不及待地拿起电话给不能在病房陪护的儿子打电话报喜，虽然听不懂他在说什么，但是他的表情传达了他的喜悦之情。

文 / 俞悦



1月13日，患者家属送来锦旗